

Christoph Itin

Da ist doch etwas komisch!

Diese 88-jährige Frau kommt, weil ihr langjähriger Hausarzt aufgehört hat, zu praktizieren, und sie wieder Medikamente braucht.

Diagnoseliste:

- hypertensive Herzkrankheit
- mittelschwere COPD GOLD-Stadium II mit rezidivierenden Exazerbationen
- Epilepsie seit der Jugend, seltene Anfälle
- Morbus Paget des rechten Femurs
- Osteoporose mit WK-Fraktur

Bei der Untersuchung fällt die Verkrümmung an linken Radius auf. Die Verkrümmung bestehe seit fast 20 Jahren, sei allmählich entstanden. Anamnestisch kein Trauma, keine Schmerzen. Palpatologisch ist diese Verkrümmung knochenhart, die Haut darüber normal und verschieblich.

Was ist das?

Ein krummer Knochen – Osteitis deformans Paget des Radius



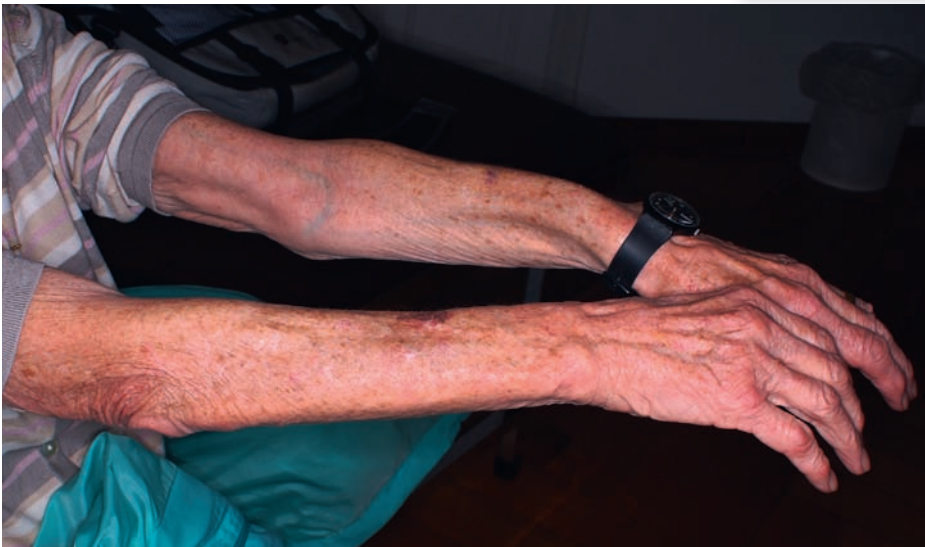

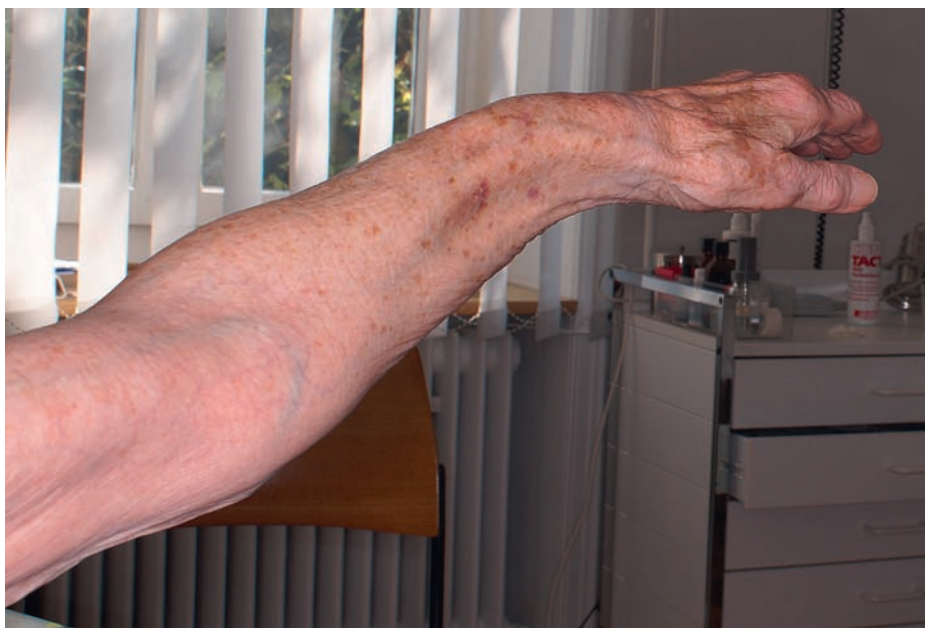

Dr. med. Christoph Itin
 Facharzt für Allgemeinmedizin FMH
 Schwierweg 12
 4410 Liestal
 christoph.itin@hin.ch